Feinnadelpunktion

(Exfoliativ-Zytologie siehe Vorderseite)

- Mamma re Prostata Niere re Mediastinum Bauchhöhle
- Mamma li Pankreas Niere li Lymphknoten Retroperitoneum
- Speicheldrüse Leber Nebenniere re Lunge transkutan Ovar re
- Schilddrüse Nebenniere li Lunge transbronchial Ovar li
- Anderes

Genauere Lokalisation:



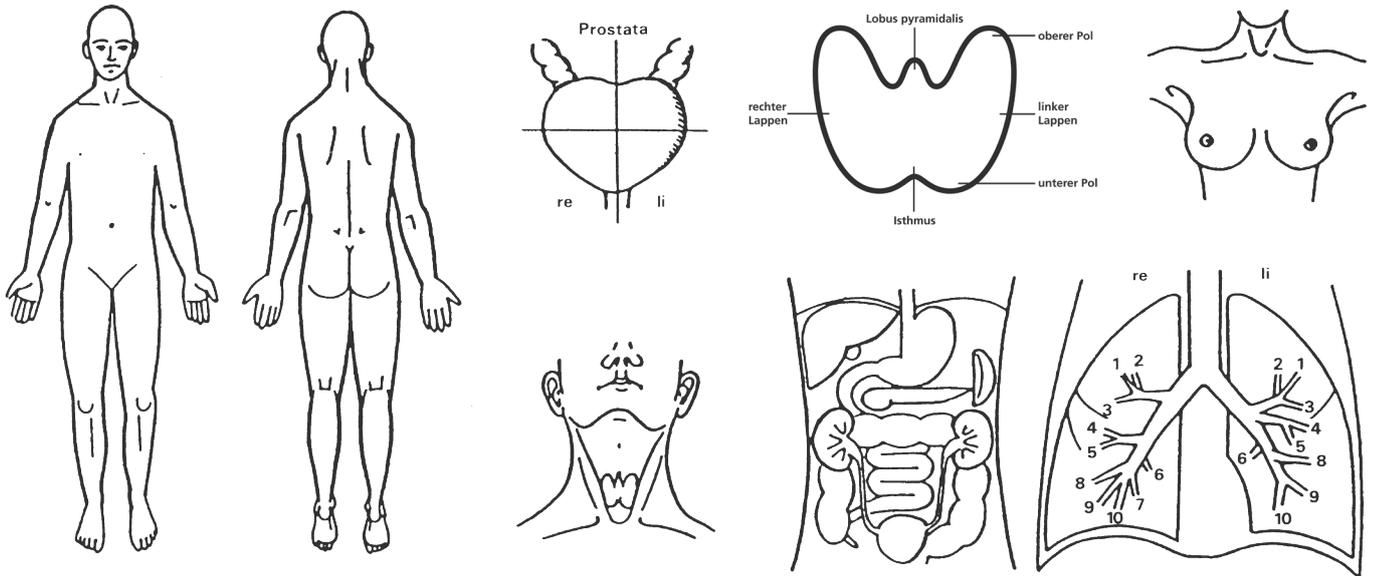

Datum der Entnahme:

Stempel, Name, Unterschrift und Telefon
Einsenderin/Einsender

Nicht ausfüllen!

	0	(+)	+	++	+++		0	(+)	+	++	+++
Schleim						Plattenepithelien					
Kolloid						Kernlose Plattenepithelien					
Pilzfäden/Candida/Aspergillus						Kubische Zellen					
Bakterien						Zylinderzellen					
Erythrozyten						Schleimbildende Zylinderzellen					
Neutrophile Granulozyten						Flimmerepithelien					
Eosinophile Granulozyten						Basale Zylinderzellen					
Charcot-Leyden Kristalle						Urothelzellen					
Lymphozyten/-Entw.-Stufen						Onkozyten					
Plasmazellen						Ziliozytophthorie					
Histiozyten/Makrophagen/ Mesothelzellen/mehrkern. Hist.						Metaplasie					
Sternhimmelzellen/Schaumzellen						Nekrose					
Binde-/Fettgewebe						Maligne Zellen					
Anthrakose						Mitosen					
Hämosiderrophagen						Atypische Zellen					